



Fig 1. Vitiligo Bilateral (vulgaris). Paciente de 16 años con despigmentación en ambas rodillas, de 3 años de evolución, que continúa afectando nuevas áreas gradualmente. Lesiones simétricas, similares, se pueden observar en otras regiones cutáneas.



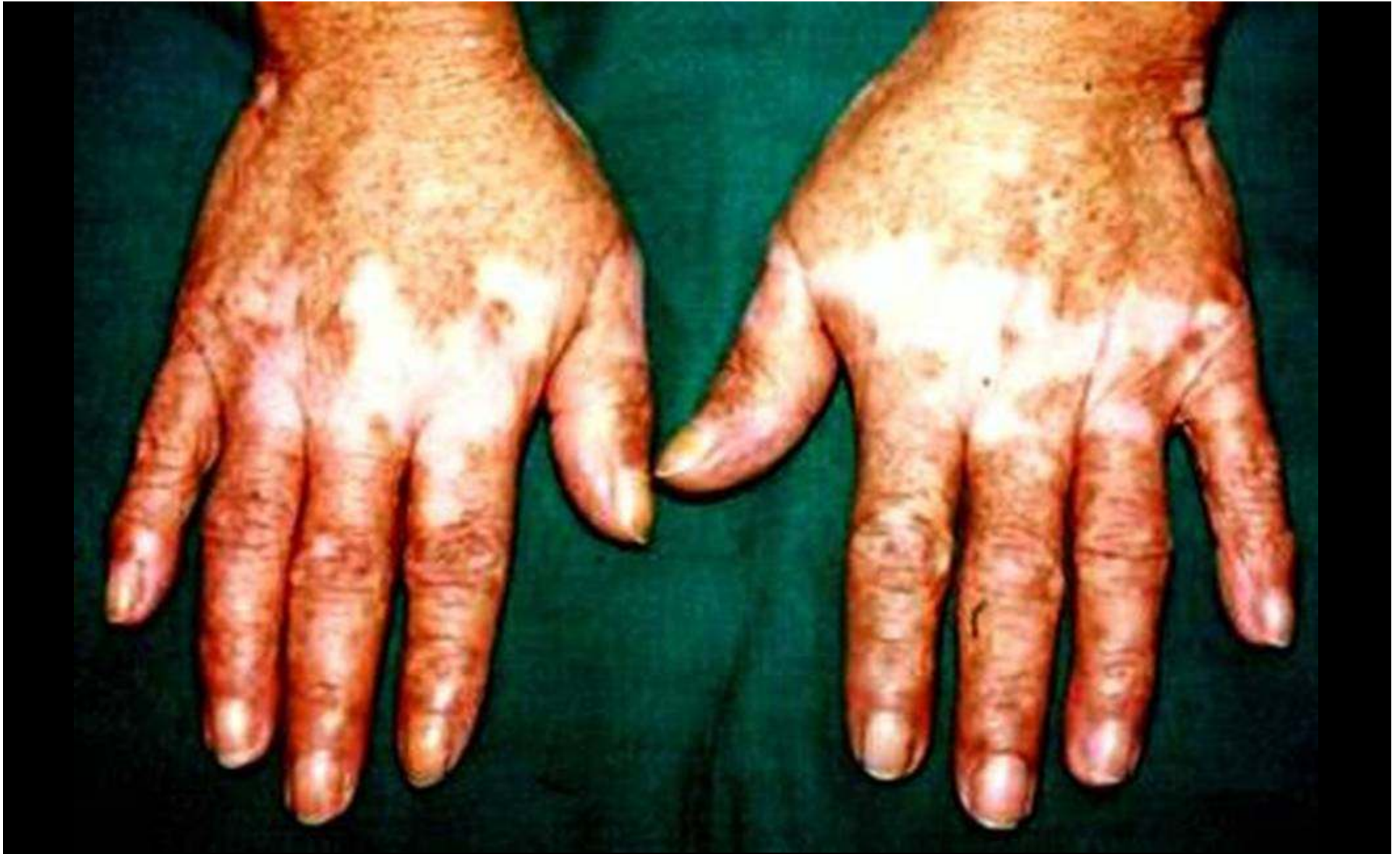

Fig 2. Vitiligo Bilateral (vulgaris). Paciente de 54 años con despigmentación en dorso de ambas manos de 8 años de evolución, que continúa aumentando gradualmente de tamaño. Presenta múltiples lesiones simétricas similares en otras áreas corporales



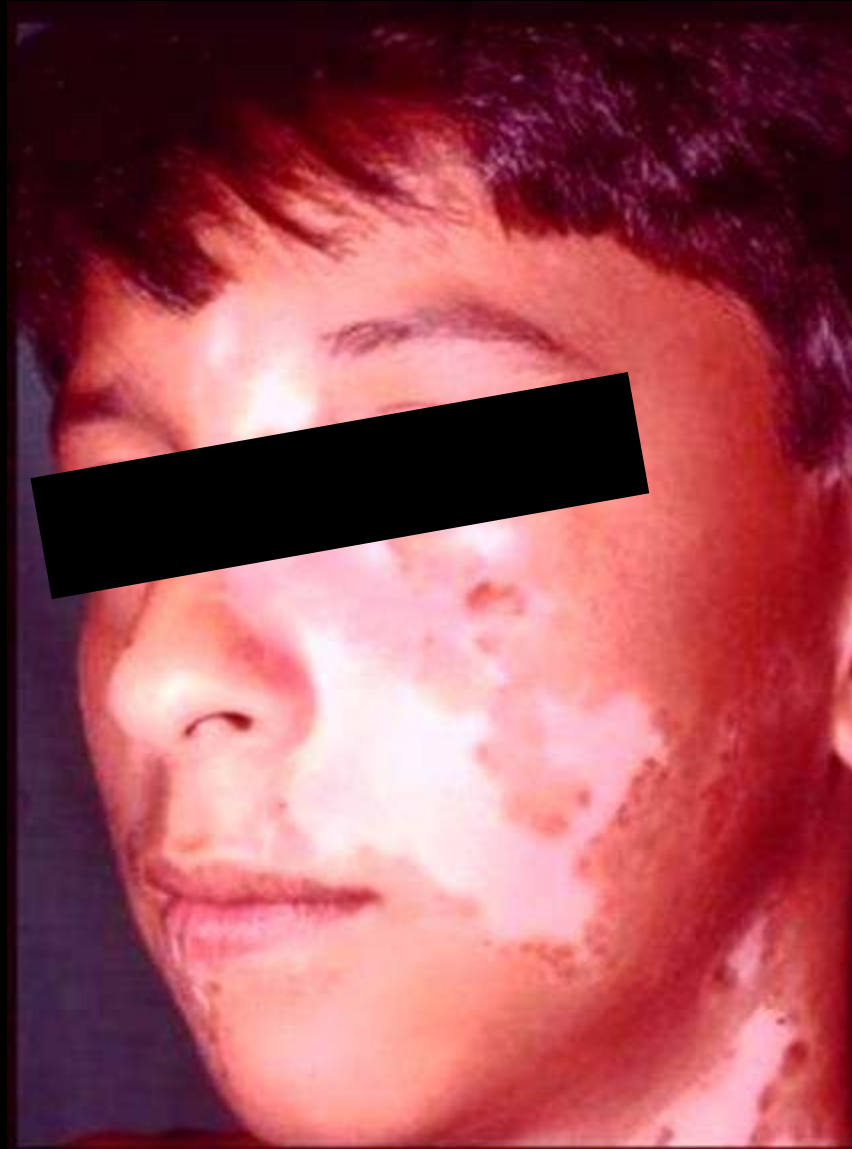

Fig 3. Vitiligo Unilateral (segmentario). Niño de 10 años con aparición rápida de lesiones despigmentadas en 6 meses en la hemicara izquierda y cuello sin afectar otras áreas. Las lesiones han permanecido estables por 2 años sin cambiar



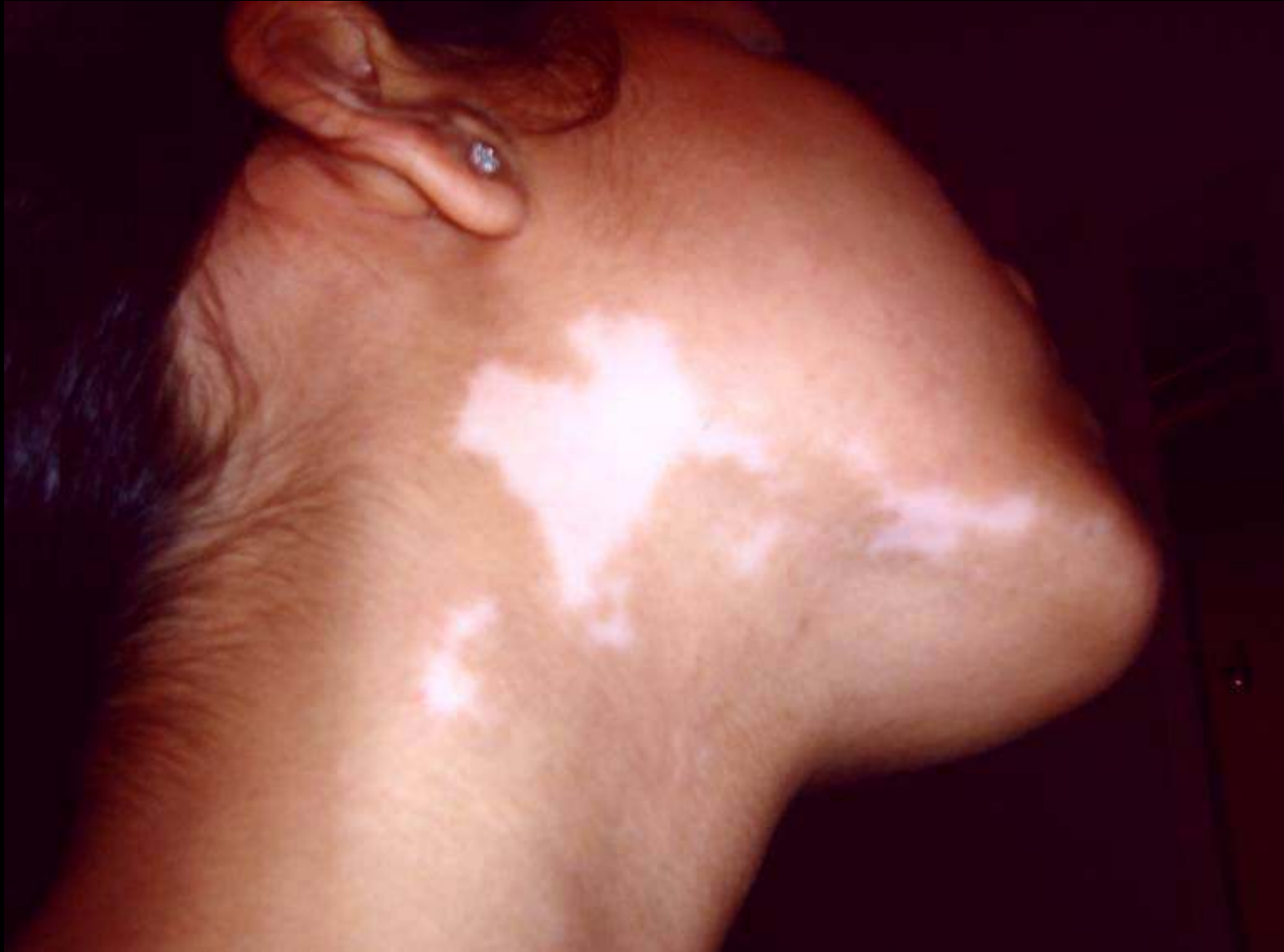

Fig 4. Vitiligo Unilateral (segmentario). Adolescente de 15 años con despigmentación en área submaxilar derecha y cuello de 4 meses de evolución y sin afectar otras áreas. Las lesiones han permanecido estables por 2 años sin aumento ni reducción de tamaño