







Foto 1 Perionixis aguda, infección bacteriana por pseudomona



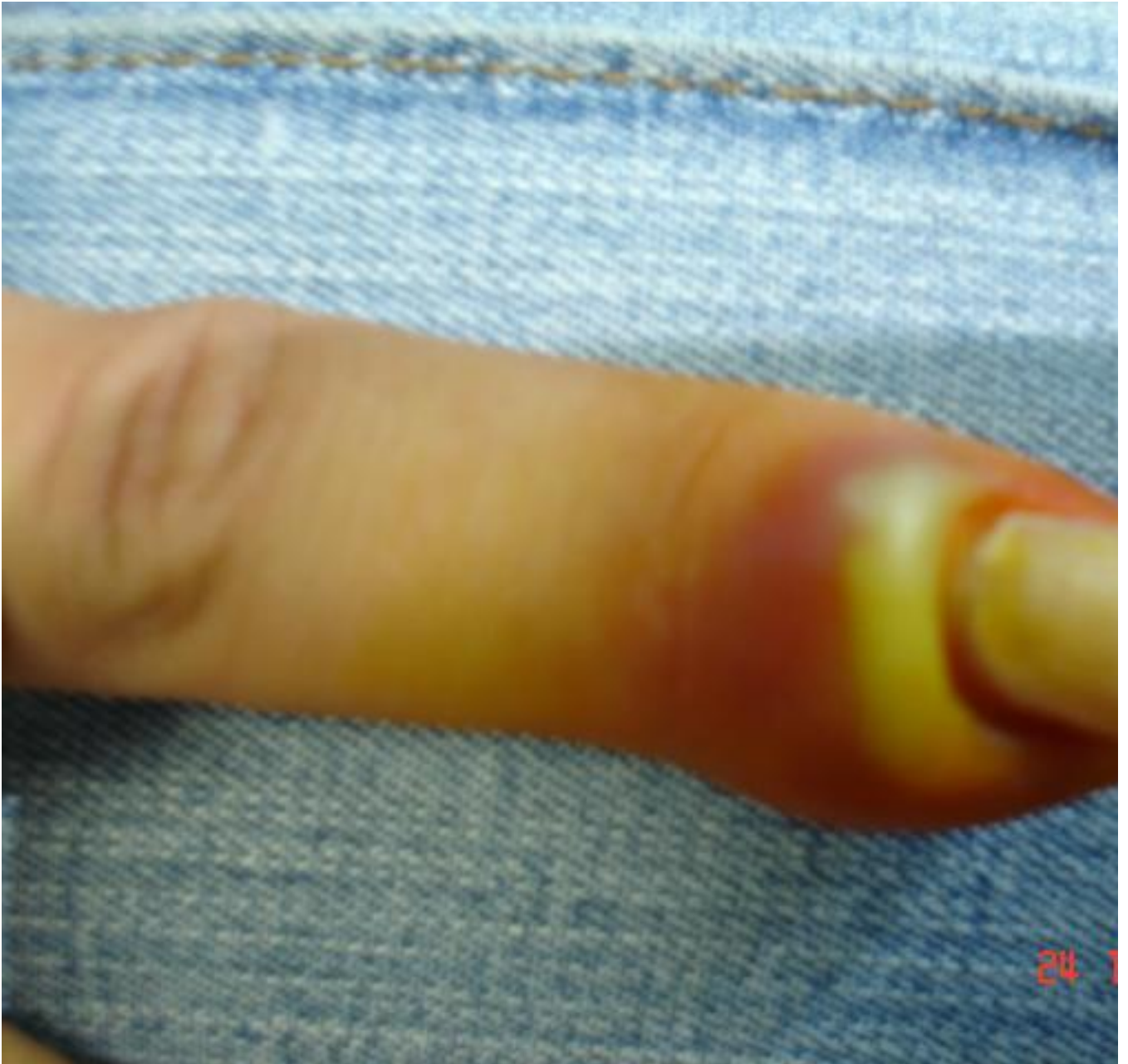

Foto 2 Perionixis aguda



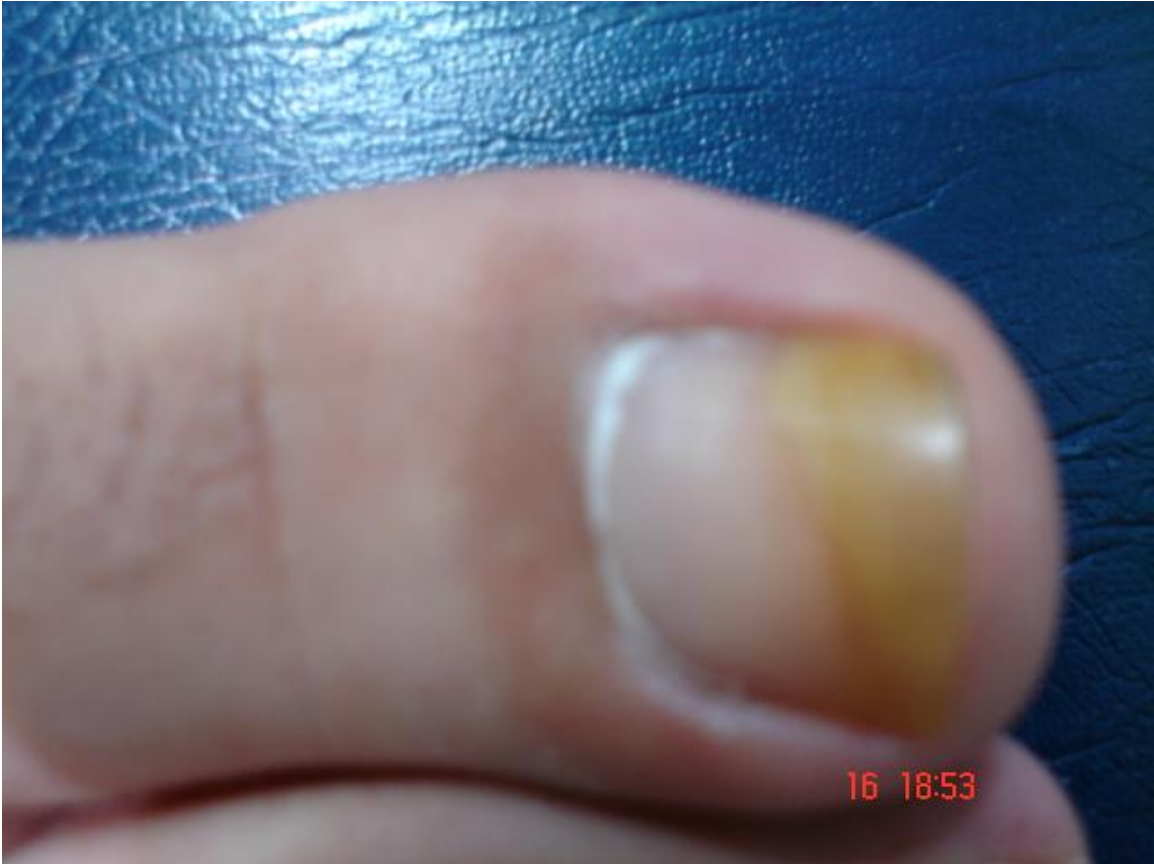

3 Cambio de color y Onicosis



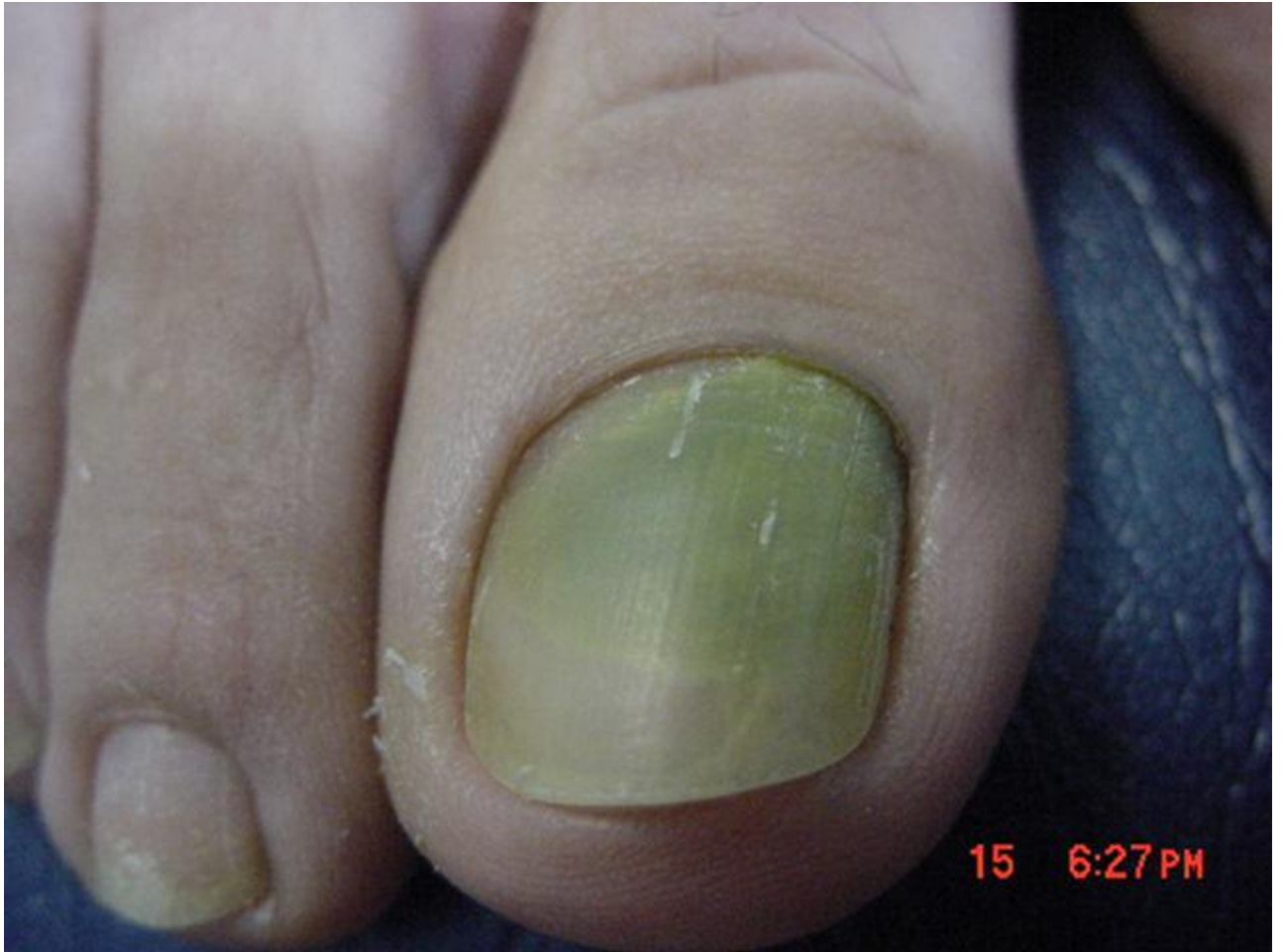

4 Color verdoso Onicolisis e infección bacteriana por pseudomona aereuginosa



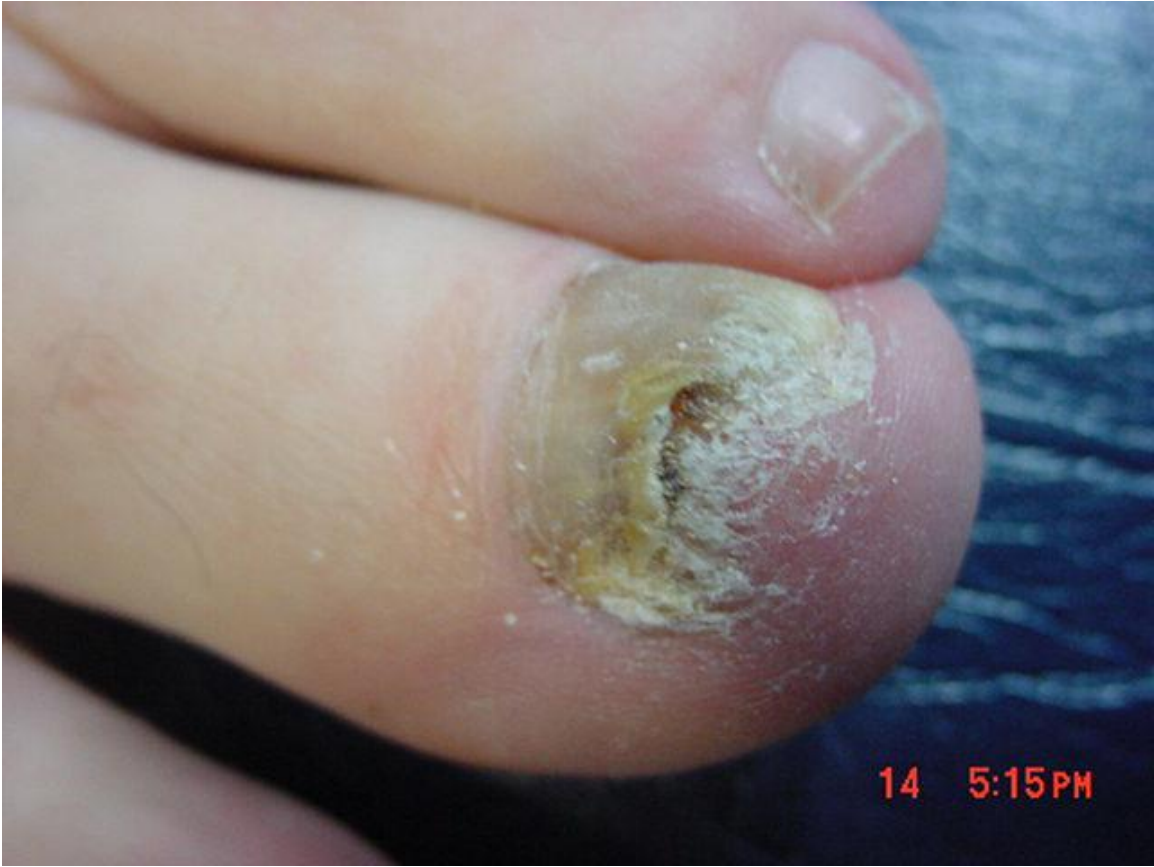

5 Tiña de la uña

6 Uñas oscuras por pigmento de esmalte para las uñas

7 Leuconiquia



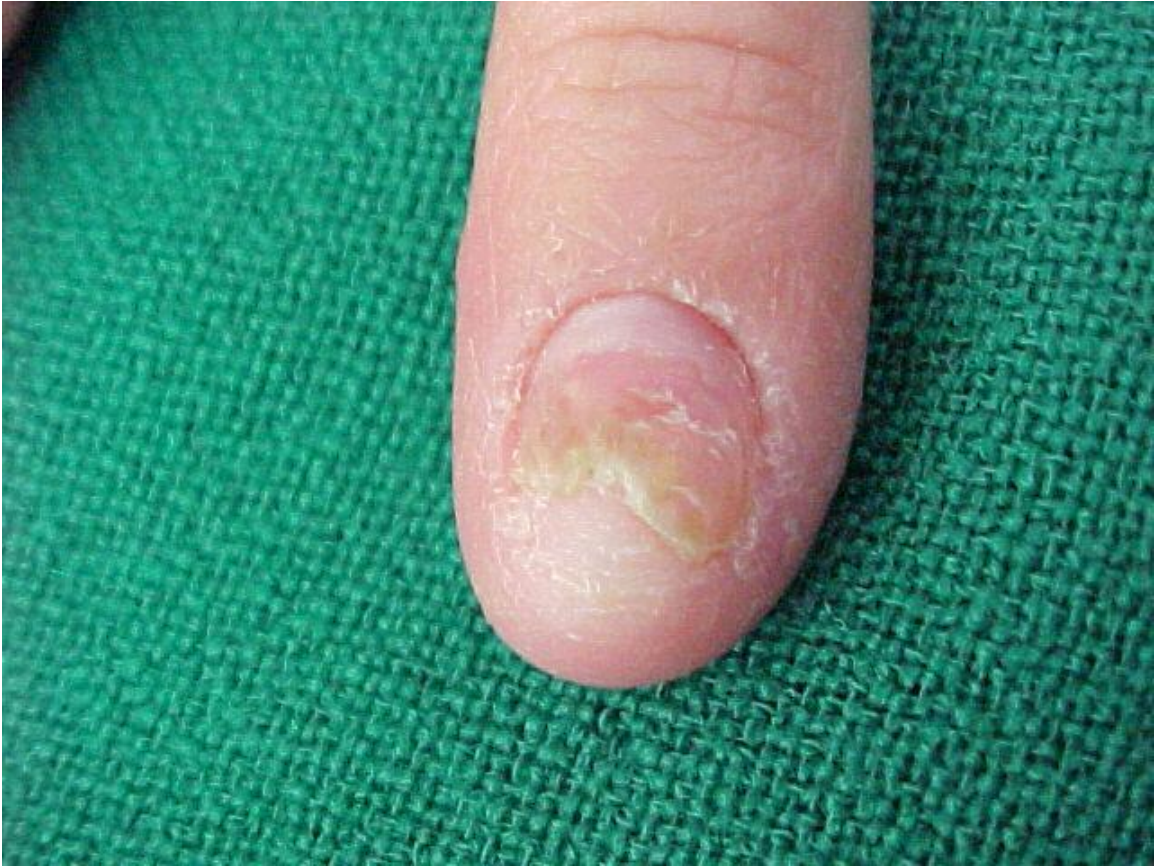

8 Psoriasis ungueal



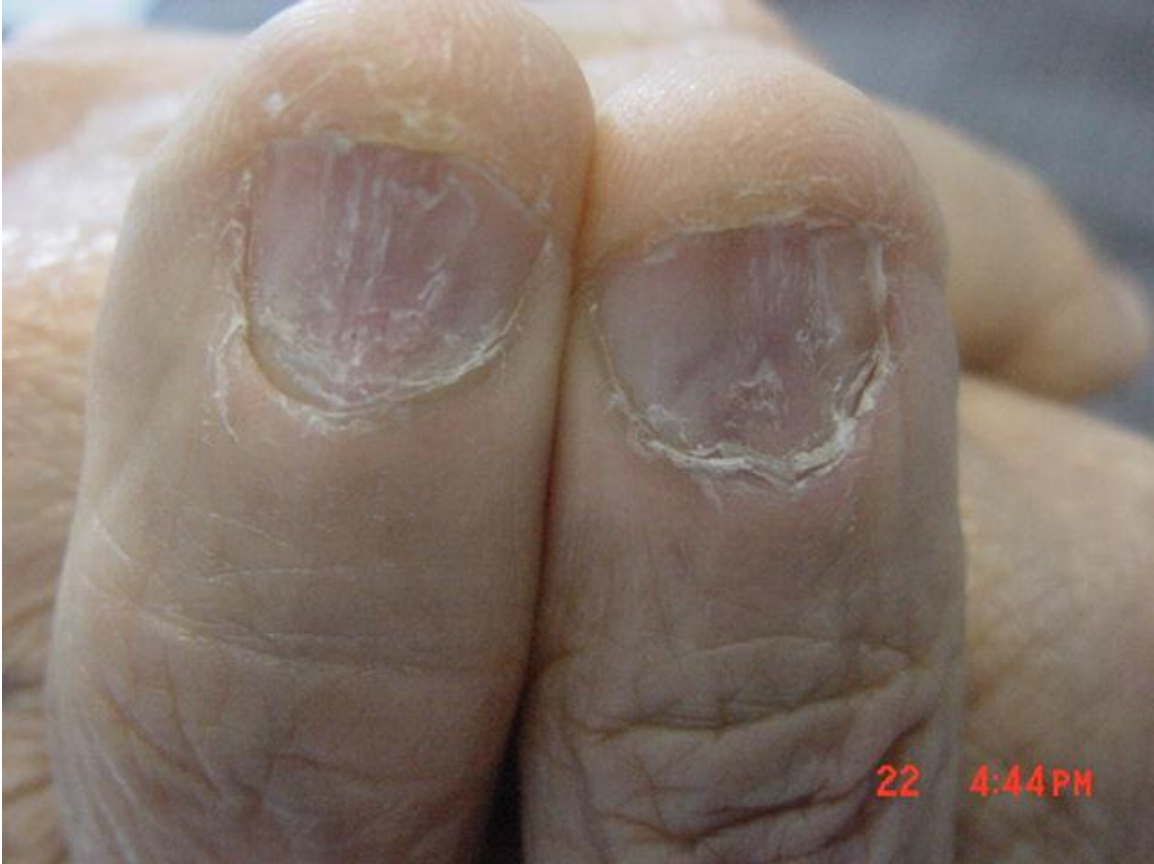

9 Liquen plano



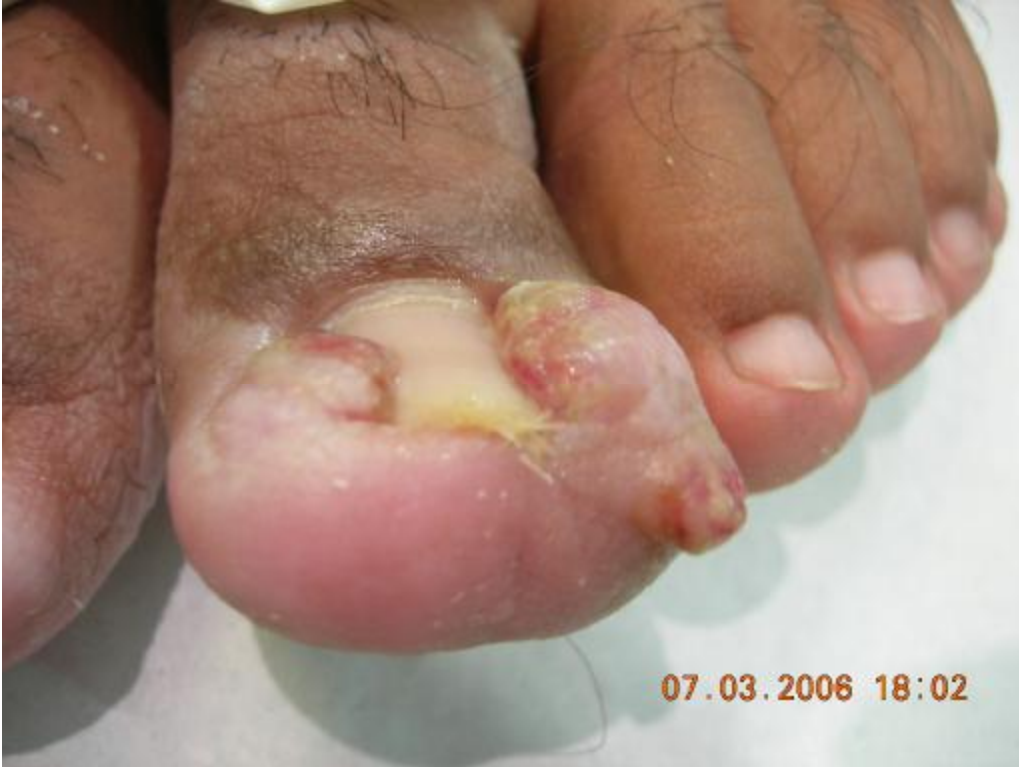

10 Onicocriptosis severa