

Foto 1 Leishmaniasis cutánea localizada



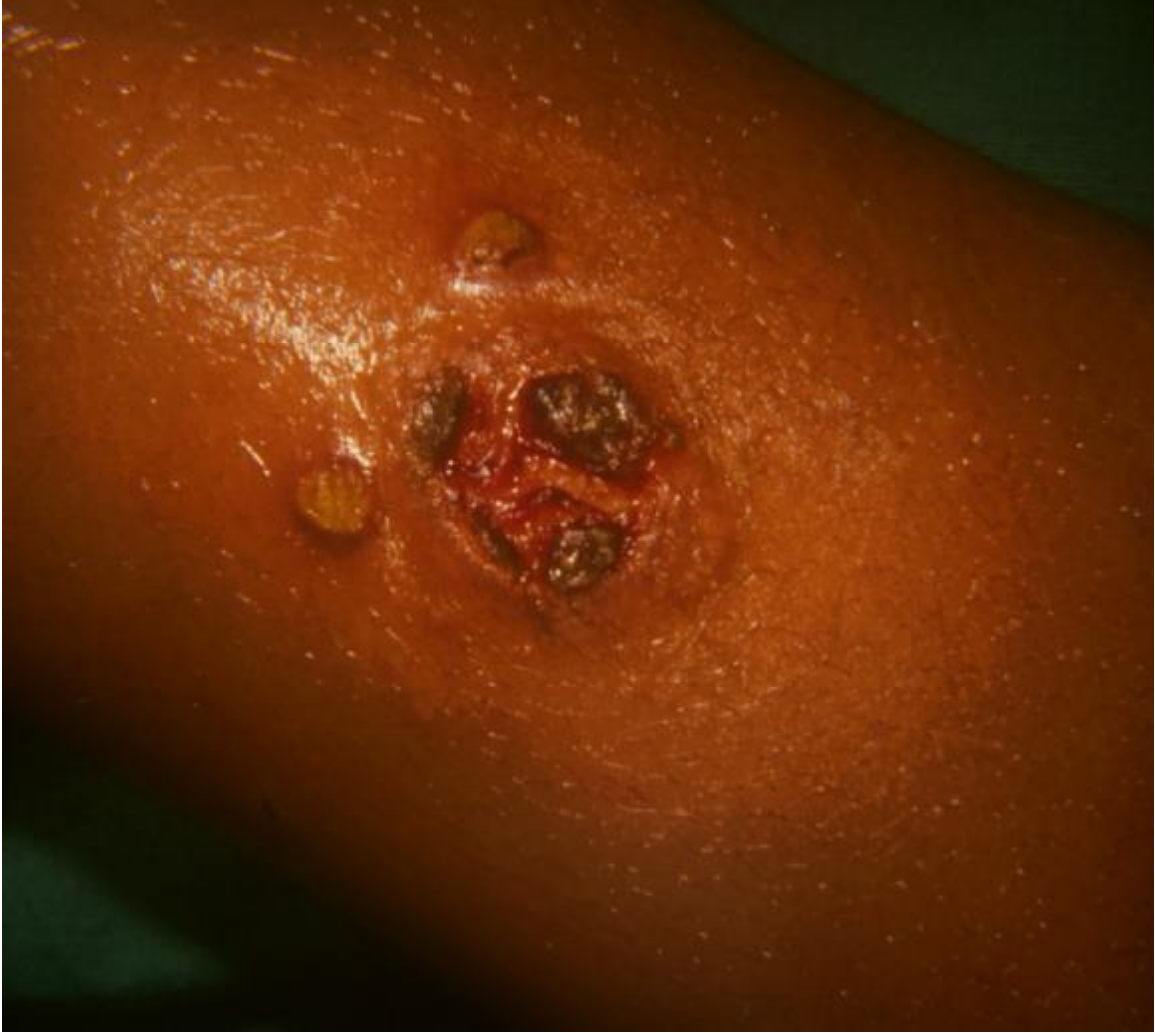

Foto 2  
Ulcera en leishmaniasis cutánea localizada . Nótense lesiones satélites





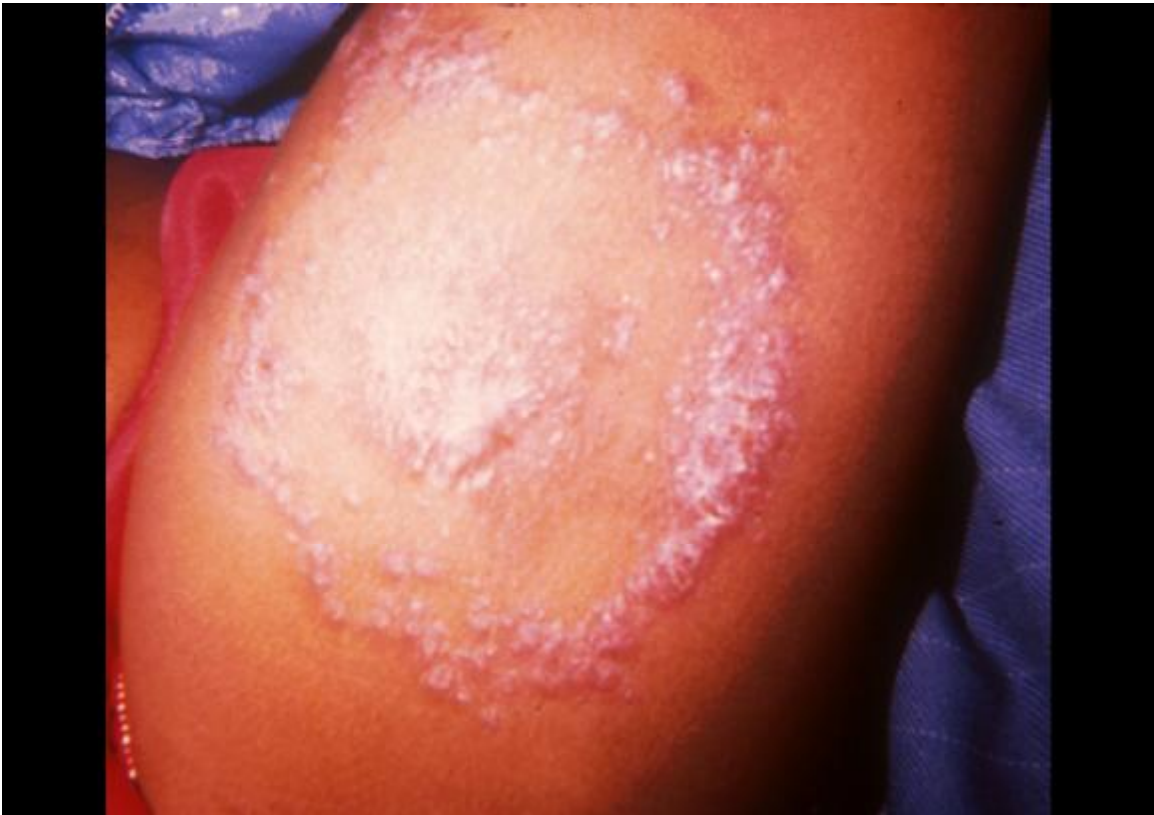

Foto 4  
Lesiones eritematosas alrededor de cicatriz de leishmaniasis tratada.(Leishmaniasis recidivante,Leishmaniasis de la zona intermedia )



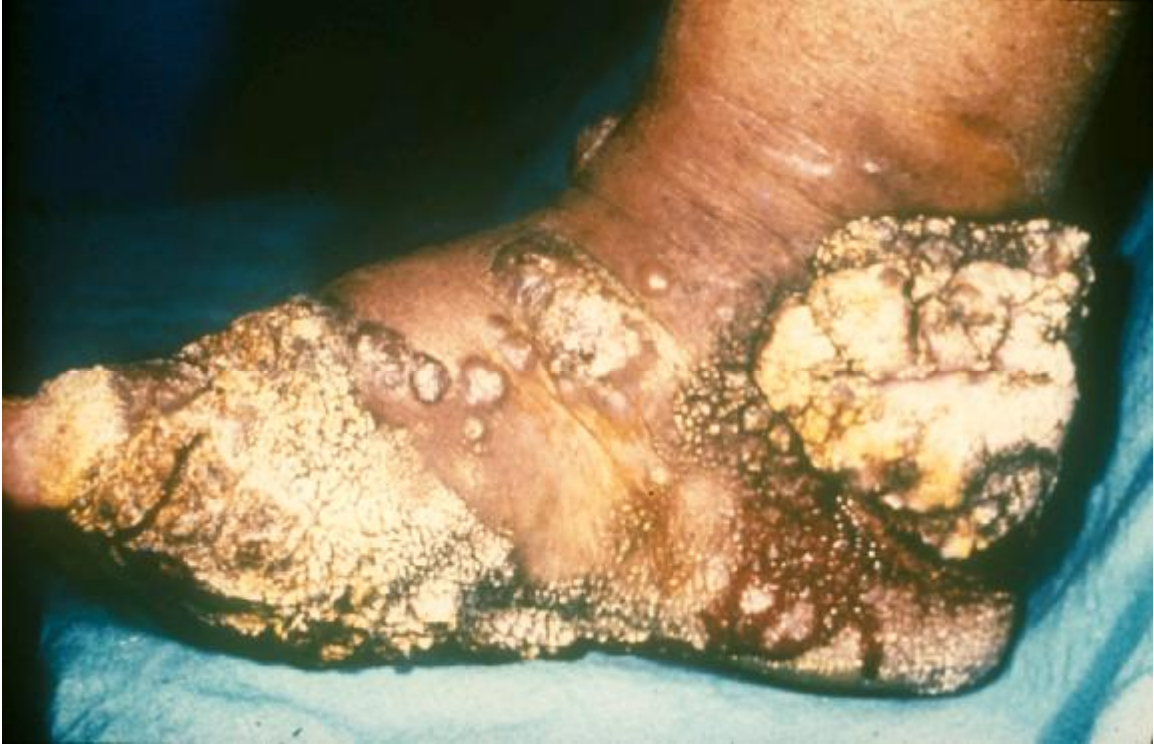

Foto 5  
Leishmaniasis de zona intermedia. Diagnóstico diferencial con Cromomicosis ,tuberculosis verrugosa ,micetoma.

Foto 3 Múltiples lesiones pápulo-nodulares  
En paciente con leishmaniasis cutánea difusa (anérgica )



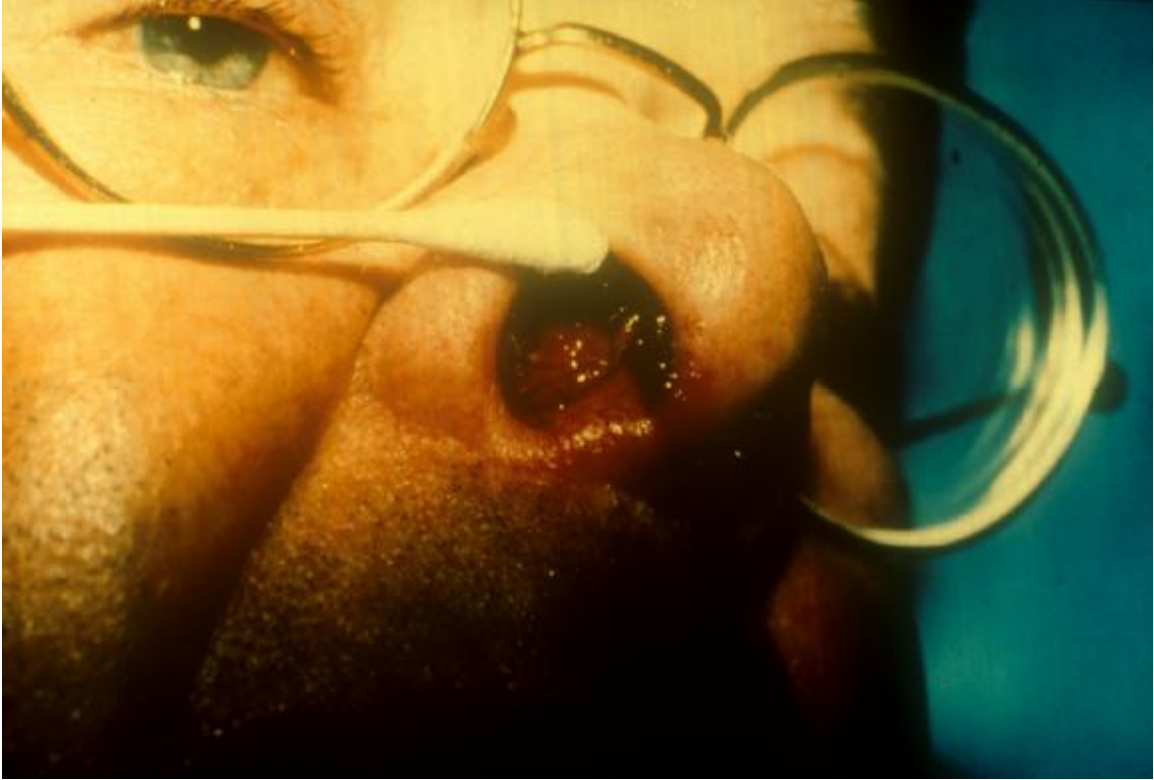

Foto 6

Lesiòn de inicio en mucosa , simultánea con lesiòn cutánea en tratamiento.



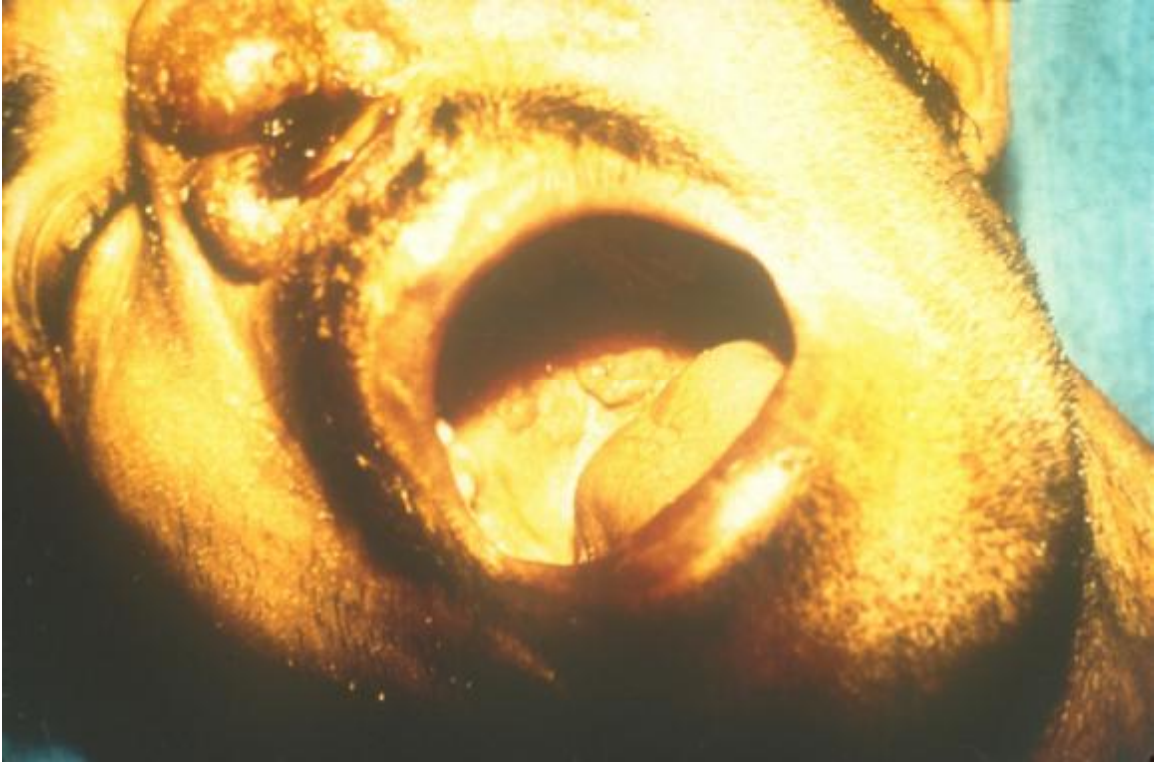

Foto 7  
Lesiones mucosas. Obsérvense lesiones nasales y en paladar.



8 Biopsia de paciente con leishmaniasis localizada

Foto 9 Biopsia de leishmaniasis difusa. Obsérvense los parásitos